

VetBLUE : checklist

Objectifs du VetBLUE

- 👉 détecter une pathologie qui s'étend à la surface pulmonaire et discriminer les origines possibles d'une dyspnée

Technique : 9 fenêtres à évaluer

- * Thorax gauche (4 fenêtres) : caudo-dorsale (Cd), péri-hilaire (Ph), moyenne (My), crâniale (Cr)
- * Thorax droit (4 fenêtres) : Cd, Ph, My, Cr
- * En arrière du sternum : diaphragmatico-hépatique (DH)



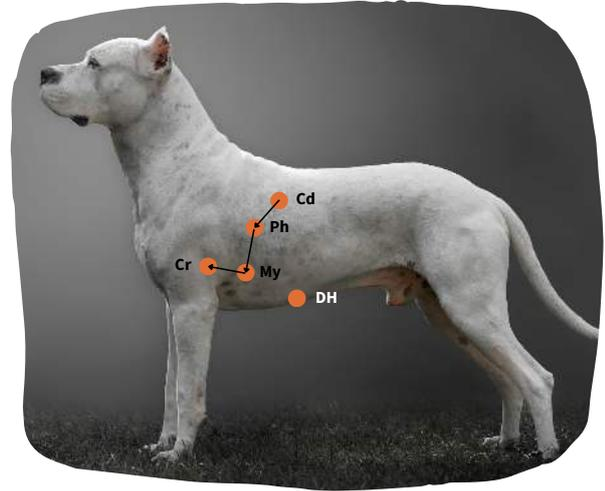

Les questions à se poser

- ? Poumon sec ou poumon humide ? Combien de b-lines ?
- ? Aspect du poumon (shred sign, tissue sign, nodule sign, wedge sign) ?
- ? Est-ce-que c'est bien le thorax et non du contenu abdominal ?

Score de VetBLUE

	Gauche				Droite				Fenêtre DH	
	Cd	Ph	My	Cr	Cd	Ph	My	Cr	DH	
B-lines	<input type="checkbox"/> 0 <input type="checkbox"/> 1-3 <input type="checkbox"/> >3 <input type="checkbox"/> ∞	<input type="checkbox"/> 0 <input type="checkbox"/> 1-3 <input type="checkbox"/> >3 <input type="checkbox"/> ∞	<input type="checkbox"/> 0 <input type="checkbox"/> 1-3 <input type="checkbox"/> >3 <input type="checkbox"/> ∞	<input type="checkbox"/> 0 <input type="checkbox"/> 1-3 <input type="checkbox"/> >3 <input type="checkbox"/> ∞	<input type="checkbox"/> 0 <input type="checkbox"/> 1-3 <input type="checkbox"/> >3 <input type="checkbox"/> ∞	<input type="checkbox"/> 0 <input type="checkbox"/> 1-3 <input type="checkbox"/> >3 <input type="checkbox"/> ∞	<input type="checkbox"/> 0 <input type="checkbox"/> 1-3 <input type="checkbox"/> >3 <input type="checkbox"/> ∞	<input type="checkbox"/> 0 <input type="checkbox"/> 1-3 <input type="checkbox"/> >3 <input type="checkbox"/> ∞	<input type="checkbox"/> 0 <input type="checkbox"/> 1-3 <input type="checkbox"/> >3 <input type="checkbox"/> ∞	<input type="checkbox"/> 0 <input type="checkbox"/> 1-3 <input type="checkbox"/> >3 <input type="checkbox"/> ∞
Shred sign	<input type="checkbox"/>									
Tissue sign	<input type="checkbox"/>									
Nodule sign	<input type="checkbox"/>									
Wedge sign	<input type="checkbox"/>									

VetBLUE : les 5 signes à connaître

○ **signe du poumon humide (b-lines)**



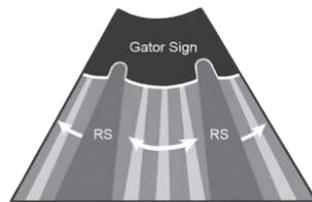

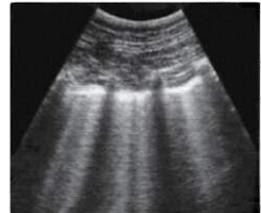

○ **shred sign**



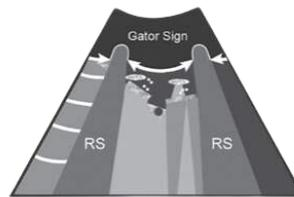

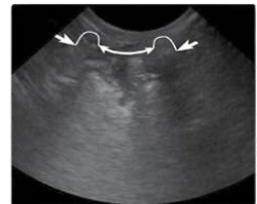

○ **tissue sign**



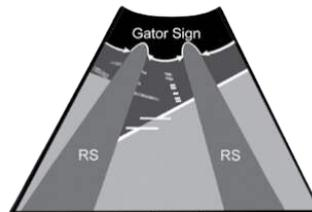

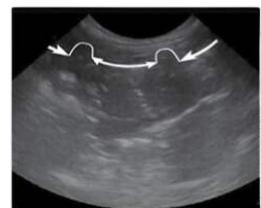

○ **nodule sign**



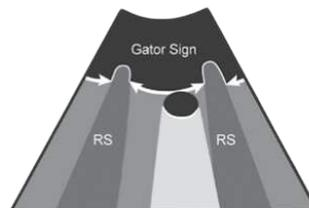

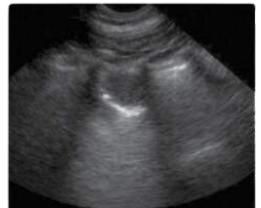

○ **wedge sign**



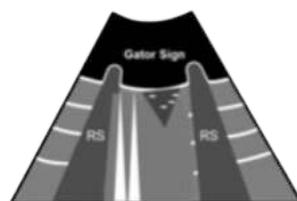

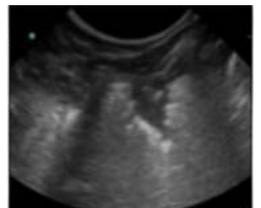

Source : *Focused Ultrasound Techniques for the Small Animal Practitioner, Lisciandro*