



RCP : DIAGNOSTIC DE RYTHME

  non choquable

  choquable

POULS PALPABLE ?



distinct de celui généré par les compressions cardiaques



RÉPÉTITION DE VRAIS COMPLEXES



RYTHME AVEC PERFUSION = ROSC*



**retour de la circulation spontanée*

FC > 200 BPM ?



= TACHYCARDIE VENTRICULAIRE SANS POULS



= ACTIVITÉ ÉLECTRIQUE SANS POULS



L'ECG EST-IL UNE LIGNE PLATE ?



= ASYSTOLE



= FIBRILLATION VENTRICULAIRE





RCP : DIAGNOSTIC DE RYTHME

RYTHME NON CHOQUABLE

ASYSTOLE



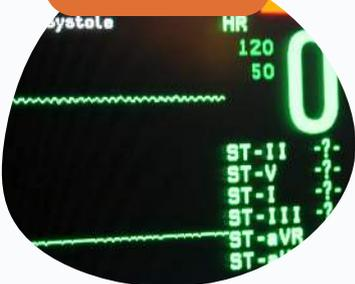

= ligne plate

PEA = ACTIVITÉ ÉLECTRIQUE SANS POULS



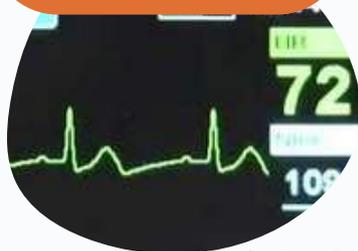

= complexes réguliers qui se répètent, FC < 200 bpm

TACHYCARDIE VENTRICULAIRE SANS POULS



= complexes réguliers qui se répètent, FC > 200 bpm

RYTHME CHOQUABLE

FIBRILLATION VENTRICULAIRE



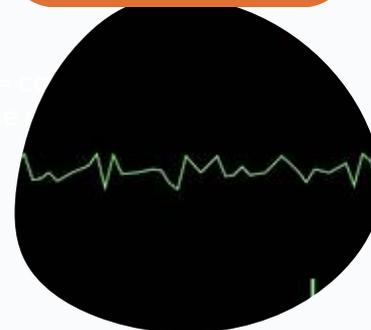

= ECG irrégulier, pas une ligne plate